

動脈管開存症

手術前

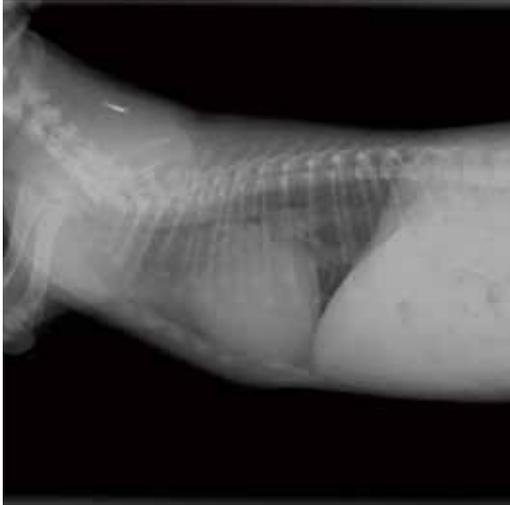

手術後

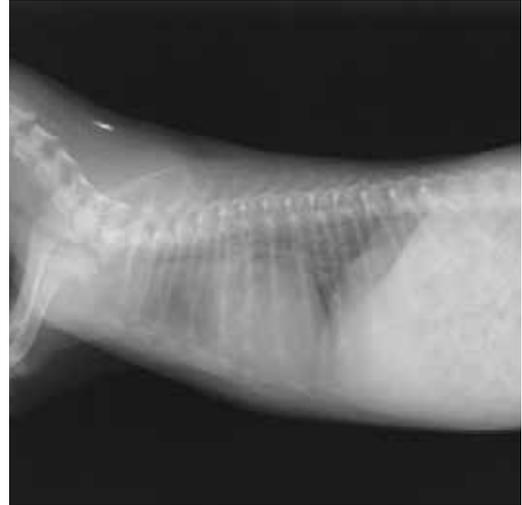

手術前に比べ、手術後は心臓の負担がとれて
心臓が一回り小さくなっています

超音波検査



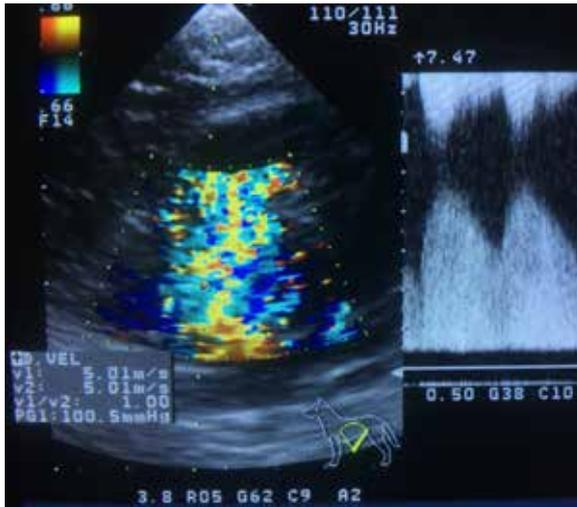

心臓の中の乱流血流を
測っているところ



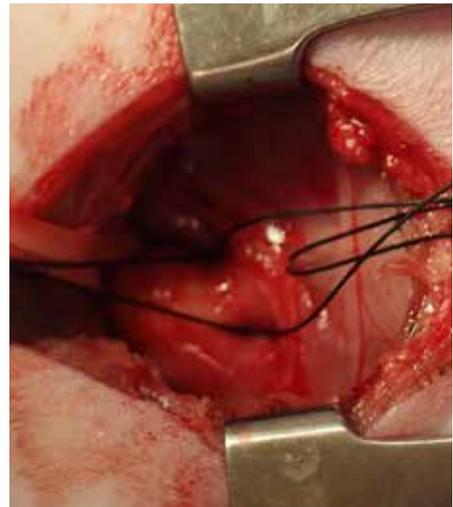

開存している血管を
結紮しているところ